MRT Bilder Knie

Auswertung: Profi- Insights für klare Diagnosen

Category: Online-Marketing

geschrieben von Tobias Hager | 5. Februar 2026



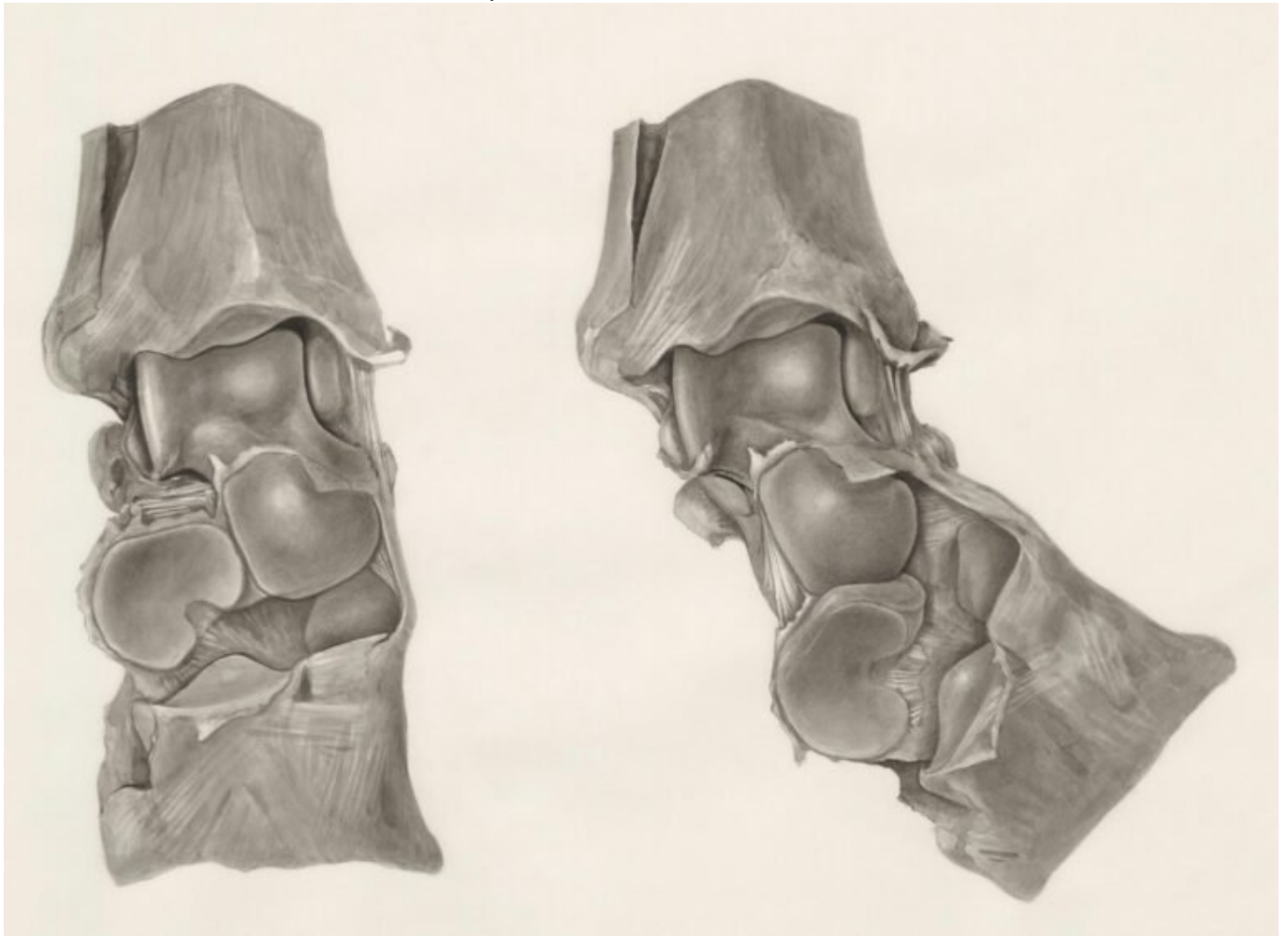

MRT Bilder Knie

Auswertung: Profi-

Insights für klare Diagnosen

Du hast Knieprobleme, sitzt vor einem Berg aus MRT-Bildern und hoffst, dass irgendein Arzt dir endlich sagt, was Sache ist? Willkommen im Club. Die Wahrheit ist: Ein MRT vom Knie ist nur so gut wie seine Auswertung – und die ist oft ein blindes Raten zwischen Pixeln und Pathologien. In diesem Artikel zerlegen wir die Auswertung von MRT-Bildern des Knies technisch, anatomisch und diagnostisch – damit du nicht im Nebel stochern musst, sondern weißt, was wirklich Sache ist. Direkt, fundiert und ohne Bullshit.

- Was ein MRT vom Knie zeigt – und was nicht
- Wie Radiologen MRT-Bilder systematisch auswerten
- Typische Knie-Verletzungen und wie sie im MRT aussehen
- Warum viele Befunde unklar bleiben – und wie du sie besser verstehst
- Die wichtigsten Sequenzen im Knie-MRT erklärt
- Schlüsselbegriffe im Befundbericht entschlüsselt
- Limitierungen der MRT-Diagnostik – und was das für dich bedeutet
- Wann du eine Zweitmeinung einholen solltest
- Technische Hintergründe: Auflösung, T1, T2, PD & Co.
- Ein smarterer Leitfaden zur Interpretation deiner MRT-Bilder

MRT Bilder Knie Auswertung ist kein Ratespiel, auch wenn es oft so wirkt. Ein gutes MRT liefert gestochen scharfe Bilder – aber die Kunst liegt darin, aus Graustufen präzise Diagnosen abzuleiten. In der Praxis scheitert das oft an Zeitdruck, Erfahrungsmangel oder schlicht mangelndem technischem Verständnis. Dieser Artikel zeigt dir, wie Profis MRT-Bilder vom Knie lesen, welche Strukturen beurteilt werden und wie du selbst besser verstehst, was in deinem Befund steht. Keine esoterischen Heilversprechen, sondern klare, medizinisch fundierte Fakten. Du willst wissen, was dein Knie wirklich hat? Lies weiter.

MRT Knie: Was du wirklich siehst – und was du nicht siehst

Ein MRT (Magnetresonanztomographie) ist kein Röntgen, kein CT und erst recht kein Orakel. Es ist ein bildgebendes Verfahren, das mit Magnetfeldern und Radiowellen arbeitet, um Gewebestrukturen in hoher Auflösung darzustellen – ganz ohne Strahlenbelastung. Für das Knie ist das MRT das Mittel der Wahl, weil es sowohl Knochen als auch Weichteile wie Menisken, Bänder, Knorpel und Schleimbeutel sichtbar macht. Klingt gut? Ist es auch – wenn du weißt, was du tust.

Die MRT Bilder Knie Auswertung lebt von der richtigen Interpretation

verschiedener Gewebearten in unterschiedlichen Sequenzen. Du siehst nicht einfach „einen Riss“ oder „eine Entzündung“, sondern Graustufen, Signalintensitäten und geometrische Veränderungen. Ein geübter Radiologe erkennt daran pathologische Muster – oder eben nicht. Problem: Nicht jeder Radiologe ist gleich gut, und nicht jede Klinik arbeitet mit demselben Equipment. Das bedeutet: Gleiche Symptome, unterschiedliche Bilder, unterschiedliche Diagnosen.

Was du im MRT siehst: Meniskus, Kreuzbänder (vorderes und hinteres), Seitenbänder, Knorpelüberzüge, Knochenmark, Gelenkergüsse, Schleimbeutel, Muskelansätze. Was du nicht siehst: Mikroskopische Schäden, funktionelle Instabilitäten, Schmerzen. Ja, richtig gelesen – ein MRT zeigt keine Schmerzen. Es zeigt nur die Struktur. Ob das, was du siehst, auch dein Problem ist, ist eine andere Frage.

Fazit: Ein MRT des Knies ist ein mächtiges Werkzeug. Aber es ist nur so gut wie der Mensch, der es interpretiert. Und genau da hapert es in der Praxis oft. Deshalb ist es wichtig, dass du selbst verstehst, was du siehst – oder zumindest, was dein Arzt dir (nicht) sagt.

Die Technik hinter dem MRT: T1, T2, PD – und warum es wichtig ist

Wenn du schon mal einen MRT-Befund in der Hand hattest, bist du wahrscheinlich über kryptische Begriffe wie „T1w sagittal“, „PD-FS axial“ oder „T2w coronar“ gestolpert. Klingt nach Raketenwissenschaft, ist aber reine Physik – und entscheidend für die MRT Bilder Knie Auswertung. Denn jede Sequenz zeigt bestimmte Gewebearten besser oder schlechter. Wer das ignoriert, sieht nicht das ganze Bild.

T1-gewichtete (T1w) Sequenzen zeigen anatomische Details gut – Fett erscheint hell, Flüssigkeit dunkel. Ideal für die Darstellung von Knochenmark und anatomischen Strukturen. T2-gewichtete (T2w) Sequenzen dagegen machen Flüssigkeiten hell sichtbar – perfekt zur Darstellung von Entzündungen, Ergüssen oder Ödemen. PD (Protonendichte) liegt irgendwo dazwischen und wird oft mit Fettunterdrückung (FS = Fat Suppression) kombiniert, um Kontraste zu verbessern.

Für MRT Bilder Knie Auswertung werden typischerweise folgende Sequenzen genutzt:

- T1 sagittal: Anatomie, Knochenstruktur
- PD-FS axial: Meniskus, Knorpel, Ergüsse
- T2 coronar: Bänder, Weichteile, Entzündungen
- STIR: Flüssigkeitsdetektion, z. B. bei Knochenödem

Jede Sequenz hat ihre Stärken und Schwächen. Wer nur auf eine schaut, sieht

nur einen Teil des Problems. Ein erfahrener Radiologe wertet deshalb immer alle relevanten Sequenzen aus – in mindestens zwei bis drei Ebenen (sagittal, axial, coronal).

Technischer Exkurs: Die Auflösung eines MRTs wird in Millimetern angegeben – typischerweise zwischen 0,3 und 0,8 mm pro Schicht. Je höher die Auflösung, desto genauer die Darstellung. Aber: Höhere Auflösung bedeutet längere Aufnahmezeit – und damit mehr Bewegung, mehr Artefakte, schlechtere Bildqualität. Es ist also ein Balanceakt zwischen Detailtiefe und Praktikabilität.

Typische Knieverletzungen im MRT – und wie sie aussehen

Jetzt wird's konkret. Was sieht man typischerweise bei Knieverletzungen im MRT? Die MRT Bilder Knie Auswertung konzentriert sich auf typische pathologische Muster. Und die sind bei gängigen Verletzungen erstaunlich gut erkennbar – wenn man weiß, worauf man achten muss.

Hier ein Überblick über häufige Befunde und ihre typischen MRT-Merkmale:

- Meniskusriss: Horizontale oder vertikale Signalveränderungen im Meniskus, die bis zur Oberfläche reichen. Am häufigsten medialer (innenliegender) Meniskus betroffen.
- Kreuzbandriss (VKB): Fehlender, unregelmäßiger oder gewellter Verlauf des vorderen Kreuzbands. Oft kombiniert mit Knochenödem im Tibiaplateau oder Femurkondylus.
- Knorpelschaden: Signalveränderungen im hyalinen Knorpel, ggf. mit Gelenkerguss. Bei fortgeschrittener Arthrose: Knorpelverlust, subchondrale Zysten.
- Baker-Zyste: Flüssigkeitsansammlung in der Kniekehle, gut sichtbar in T2-gewichteten Sequenzen.
- Knochenödem: T2-hyperintense, T1-hypointense Signalveränderung im Knochenmark – Hinweis auf Mikrotrauma oder Überlastung.

Wichtig: Ein Befund heißt nicht automatisch „Operationsbedarf“. Viele Veränderungen sind altersbedingt oder asymptomatisch. Entscheidend ist, ob der Befund zur Klinik (also zu den Symptomen) passt. Deshalb ist die MRT Bilder Knie Auswertung nie in Isolation zu sehen – sondern immer im Kontext.

Ein geübter Leser erkennt auch subtile Befunde wie Ganglionzysten, Plica-Syndrome oder beginnende Chondromalazie. Laien übersehen solche Details oft – und auch viele Ärzte winken sie ab, wenn sie „nicht dramatisch“ sind. Aber sie können der Schlüssel zum Verständnis chronischer Beschwerden sein.

Warum Befunde oft unklar bleiben – und wie du Klarheit bekommst

„Unauffälliger MRT-Befund trotz Schmerzen“ – eine der häufigsten Frustrationen von Patienten. Und ein Hauptgrund, warum MRT Bilder Knie Auswertung mehr ist als Schwarz-Weiß-Denken. Denn auch wenn das Bild sauber aussieht, kannst du massive funktionelle Defizite haben. Umgekehrt gilt: Nicht jeder Befund ist relevant.

Warum bleiben viele Befunde unklar?

- Falscher Fokus: Der Radiologe sucht nach strukturellen Schäden – nicht nach funktionellen Ursachen.
- Limitierte Auflösung: Mikroverletzungen oder beginnende Instabilitäten sind nicht sichtbar.
- Unklare Fragestellung: Wenn die Überweisung unpräzise ist, wird auch der Befund allgemein.
- Keine Korrelation zur Klinik: MRT-Bilder ohne körperliche Untersuchung sind nur die halbe Wahrheit.

Wie bekommst du Klarheit?

1. Besorg dir den vollständigen MRT-Befundbericht inklusive Sequenzdetails.
2. Lass dir die Bilder auf CD oder als DICOM-Dateien geben – nicht nur PDFs.
3. Hol eine Zweitmeinung ein – idealerweise von einem Radiologen mit muskuloskelettaler Spezialisierung.
4. Besuche einen orthopädischen Spezialisten, der MRT-Bilder auch selbst liest – nicht nur „nach Befund“ handelt.

Und ganz wichtig: Stell Fragen. Lass dir erklären, was jede Zeile im Befund bedeutet. Begriffe wie „Signalalteration“, „degenerativ“, „kein Nachweis“ oder „diskrete Irregularität“ sind keine Diagnosen – sondern Interpretationen. Und die sind oft dehnbar.

Ein smarter Leitfaden: MRT Bilder Knie selbst besser verstehen

Nein, du sollst nicht Radiologe werden. Aber ein Grundverständnis hilft dir, deine eigenen MRT-Bilder besser einzuordnen – und schlechten Diagnosen auf die Schliche zu kommen. Hier ein schneller Leitfaden zur Orientierung:

1. Ebene erkennen: Sagittal = seitlich, axial = von oben, coronal = frontal
2. Sequenz identifizieren: T1 = Anatomie, T2 = Flüssigkeit, PD-FS = Weichteile
3. Symmetrie prüfen: Vergleich zwischen rechtem und linkem Knie kann helfen
4. Signalveränderungen suchen: Helle oder dunkle Flecken, die vom „Normalbild“ abweichen
5. Strukturen im Fokus: Menisken, Kreuzbänder, Knorpel, Gelenkspalt, Knochenmark

Ein Tipp: Nutze kostenlose DICOM-Viewer wie RadiAnt oder Horos, um deine Bilder auf dem PC zu analysieren. Zoom, Kontrast, Ebenenwechsel – damit bekommst du ein viel besseres Gefühl für das, was du wirklich siehst. Und ja, du wirst verwirrt sein. Aber du wirst auch lernen.

Fazit: MRT Bilder Knie Auswertung – Wissen ist Kontrolle

Ein MRT des Knies ist ein wertvolles diagnostisches Werkzeug – aber eben kein Allheilmittel. Die Auswertung ist komplex, interpretationsabhängig und oft von subjektiven Faktoren beeinflusst. Wer sich blind auf einen Befund verlässt, erliegt schnell dem Irrtum der Objektivität. Fakt ist: MRT Bilder zeigen strukturelle Veränderungen – nicht Schmerz, nicht Funktion, nicht Ursache. Und genau deshalb musst du sie kritisch einordnen können.

Wenn du dich mit deinem Befund unsicher fühlst, hol dir eine Zweitmeinung. Wenn der Arzt dir deinen Befund nicht erklären kann, such dir einen besseren. Und wenn du deine Symptome nicht verstehst, fang an, deine Bilder selbst zu lesen. Kein blindes Vertrauen, kein medizinisches Kauderwelsch – sondern fundiertes Wissen. Denn am Ende geht es um dein Knie. Und das verdient mehr als ein Standardbefund mit zehn Copy-Paste-Floskeln.